

Esempio pratico dell'utilizzo del nostro laser Pocket Laser

Caso clinico a cura del Dott Marco Colombo



- PhD In Chirurgia e microchirurgia sperimentale
- RTDA presso l'Università di Pavia Dipartimento di Scienze Clinico Chirurgiche Diagnostiche e Pediatriche
- ASN Nazionale seconda fascia
- Presidente ANDI Pavia
- Responsabile Scientifico Nazionale ANDI
- Consigliere Scientific Committee FDI

- Caso clinico realizzato mediante l'utilizzo del laser a diodo **Pocket Laser**



Il caso presenta un intervento di gengivectomia laser assistita al fine di migliorare i contorni dentali per una corretta ricostruzione diretta in materiale composito.

Il paziente maschio presenta una carie distruttiva sull'elemento 21 e altre patologie cariose diffuse su parecchi elementi.



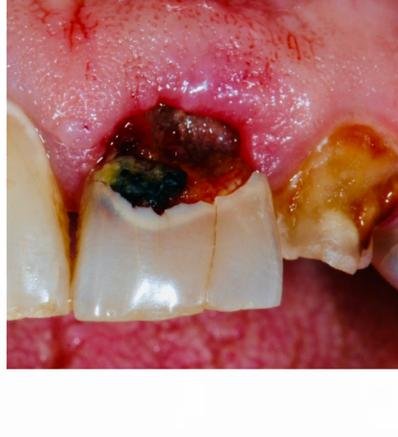

1

Viene deciso un intervento con laser a diodi per asportare parte della gengiva ipertrofica.



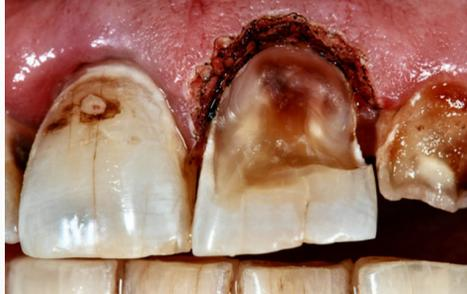

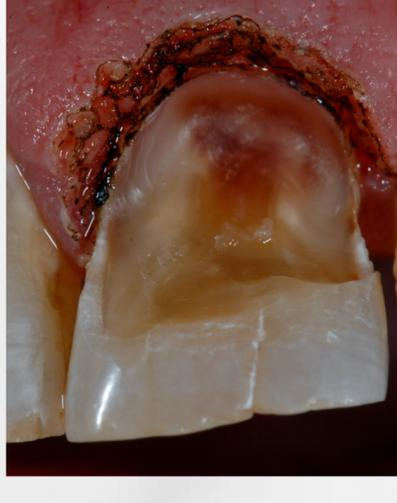

2

Isolato l'elemento con apposizione della diga di gomma



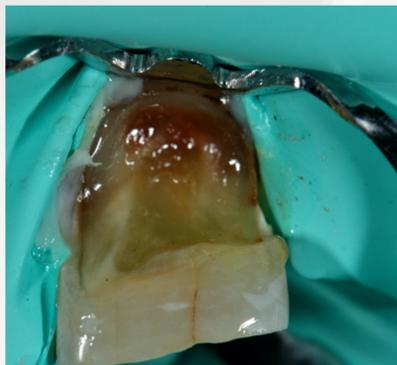

3

E ricostruito in materiale composito



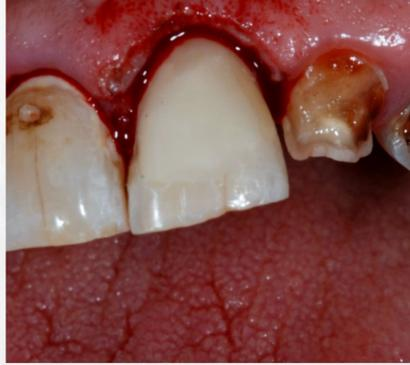

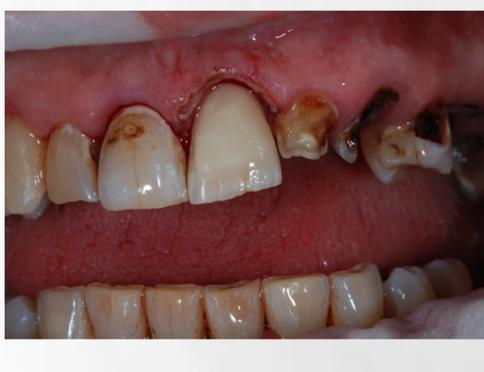

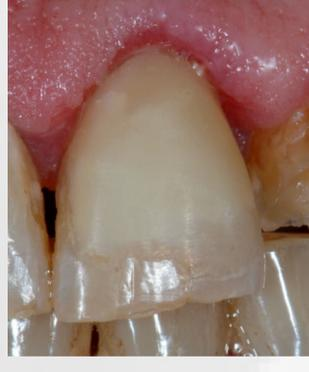

CHI SIAMO

88Dent è un'azienda italiana impegnata nella progettazione, produzione e commercializzazione di soluzioni innovative e tecnologie di alta qualità per l'odontoiatria.

L'attuale sfida più importante per 88Dent è quella di creare un passaggio dal workflow analogico a quello digitale grazie a scanner, fresatrici, laser, forni di sinterizzazione, sistemi di aspirazione associati a software di modellazione e progettazione, nonché materiali di consumo in ceramica e leghe preziose.

Visita il nostro sito per conoscerci meglio.

www.88dent.com

8853 Spa
Via Pitagora, 11 | 20016 Pero (Mi)
+39.02.8853.501 | info@88dent.com